

Anal canal

كه نالئى كومى



DILAN

DESIGN STUDIO

Designed by

نهو نه خوشيڻ لشي كه نالي په یدا دبن

Fistula 3

Anal fissure 2

Haemorrhoids 1

Haemorrhoids 1

يانثي ب ټنگليزيا گشتي ټانكو نهيا پزیشکی ديژني (pile), يانثي ب زاراشي سوراني ديژني (مايه سيري)

گه وروبوونا دهمارپن خوينيه ل دهوروبهري راستهري Rectum کو دبيته نه گهري ټيشاني و خورياني لوي ناوچي

نه گهري بواسيري چنه ؟

- فشارا لهشي لسهر ناوچا راستهري
- وهكي لدهمي دووگيانيي ، كوڅكي ، يانثي گه وروبوونا پروستاتي و كرنا كاريپ گران وهكي كريكاري و پاكړنا بلوكا
- قه بزبوونا به ردهوام
- بوماهي Genetic
- ب ته مهنيشه گريدي Age related کو ل دانعه مران پتره

جورپن بواسيري



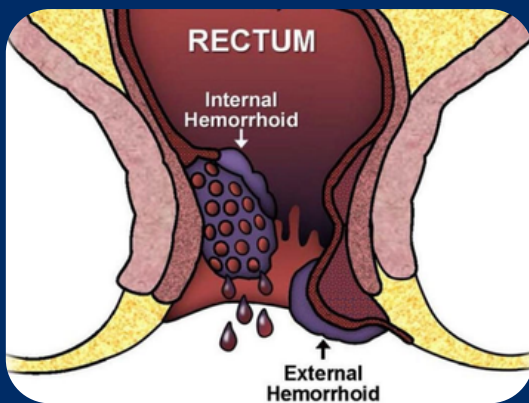

3- Mixed haemorrhoid بواسيرا
تيكههل

ټانكو ههردوو جورپن
Internal + External بخوځه
دگريت



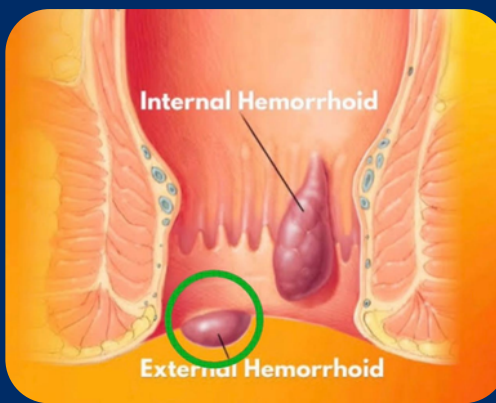

2- External ژدهرقه (خارجي)

نهغه ټيشان و خوريان يي
دگه لدا ههين



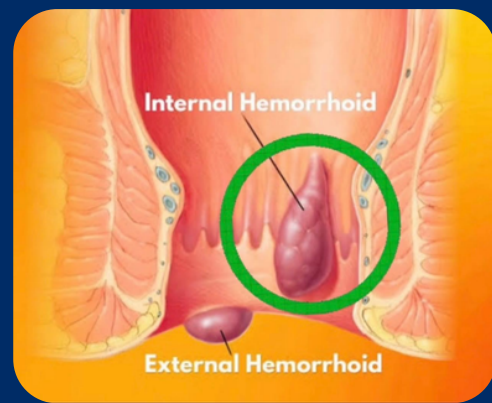

1- Internal ناڅوخي (داخلي)

نهغه يا بي ټيشانه چونكه
ريشالين ټيشاني نينن

Hemorrhoid Grading System

Grade I hemorrhoids	These are the mildest form, located inside the rectum without protruding outside the anus. They typically cause minimal pain but may result in some rectal bleeding and itching.		
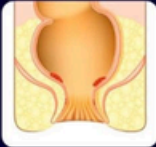

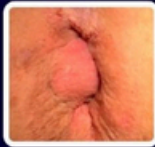

Grade II hemorrhoids	These hemorrhoids prolapse during straining such as during a bowel movement but retract back into the rectum on their own.		
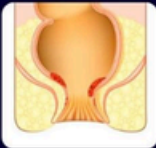

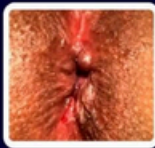

Grade III hemorrhoids	These hemorrhoids prolapse and do not retract on their own, but you can push them back manually.		
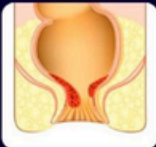

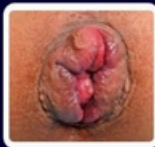

Grade IV hemorrhoids	These remain permanently prolapsed and can't be pushed back in.		

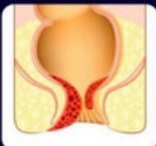

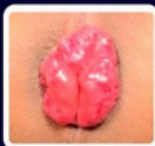

قوناغین (پله یین) بواسیری

1. بتنی خوین دهیته دیتن
2. زیده هی دهر دکه قیت لده می
ده ستا قاشا مه زن و پاش نه و بخو
دچیتنه ژور
3. نه ف زیده هیه دهر دکه قیت و ناچیتنه
ژور هه تا کو نه خوش په ستانه کی
لیدکته و دبه ته ژور
4. نه ف زیده هیه هه ر یا دهر کته ته و
ناچیتنه ژور نه گهر خو نه خوش
په ستانیژی لیبکته

ل نه شان حاله تین خوارئ دقیت دهر مانساز نه خوشی بواسیری ناگه داربکته کو دقیت نوژداری
تایه تمه ند بینیت :

1. نه گهر میژوویا دهر کته نا بواسیری ژ سی هه فتیا بوریبیت
2. نه گهر ئیشانه کا زور دگه لدا هه بیت
3. نه گهر پله ۳ یا ۴ بیت چونکه نه ف هه ردوو پله یه دبیت بنه نه گهرئ تیربوونا
خوینی Thrombosis
4. نه گهر هنده ک دهر مانان بخوت کو دبنه نه گهرئ قه بزبوونی دقیت نوژداری خوینی
تایه تمه ند بینیت
5. نه گهر به واسیر بیته نه گهر کو ب ده ست ئاشا خویا مه زرا نه گه هیت seepage
Tenesmus,
6. نه گهر خوین دگه لدا هه بیت
7. نه گهر ئیشانا زکی ،هیلنجی ،و تا دگه لدا هه بن

چاره سهری

گهلهک جورین مەرهم و جیلا ییت ههین ل دهرمانخانا بو چاره سهرکنا بواسیرئ کو پیک دهین ژ ئیک ژ نهشان ماددین خوارئ :

Type	Example(s)	Purpose (Mechanism)
Anesthetics	lidocaine benzocaine cinchocaine	بو نههیلانا ئیشانی و خوریانی
Astringents	Bismuth Zinc peru balsam	ئهف ماده پیستی د شدین و بواسیرئ دادپوش بو نههیلانا خوریانی
Anti-inflammatory	Hydrocortisone Flucinolone	دهرمانیپ دژی ههودانا کو گروپی ستیرویدا دهیته بکارئنان بو نههیلانا ههودانا و وهرماندنئ و باهرا پتری جارن
Protectants	Zinc oxide callamine white petroleum jelly	به رهستهکی چیدکته کو پیستی شیداردکته و ناهیلیت ب خوریپت و بریندار بیت
Antiseptics	Resorcinol	پاقژکهر
Vasoconstrictors	Phenylephrine ephedrine	وهرمتنا ئهوان دهرمانیپ بواسیرئ کیمدکته
Counter irritants	Menthol	ناوچا بواسیرئ سار دکته کو ههستکرن ب خوریانی و ئیشانی کیمدبیت

ئەف مەرھەمە بتنئ بو خوریان و برینا دەوروبەری کومئ یە
٦ هەیشا پشی قەکرنئ دقئت بەئتە هاقئتن



پئک دەئت ژ ماددئت
سروشتی دگەل
flavonoids پوژئ ٣-٤
جاران دەئتە بکارئینان



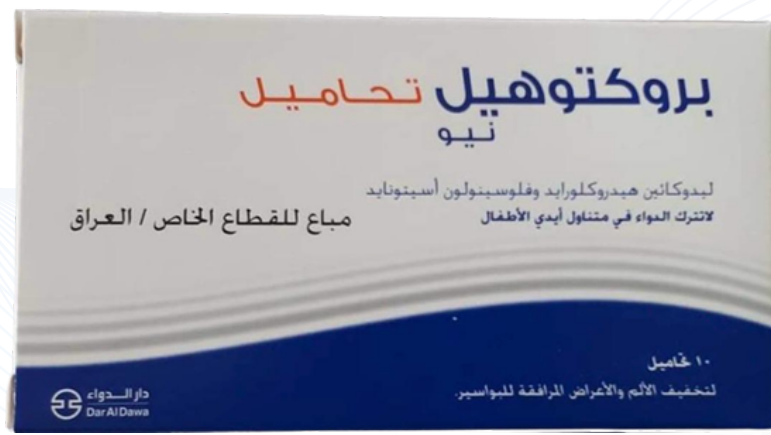

Lidocaine Hcl + fluocinolone acetonide

دهیته بکارئینان بو :

- بواسیرا داخلی و خارجی
- ههودانا کومئ Proctitis
- ئەکزیما یا کومئ Anal eczema
- خورینا کومئ pruritus

پوژئ دوو ههتا سئ جار دهیته بکارئینان
چونکه ستیرویدیئ دناقدا بو ژئین دووگیان و زاروکان نابیت بهیته بکارئینان

➤ پیک دهیته ژ گایین سروشتی لدویف سیسته مئ هندی یئ Ayurveda
➤ تابلیت بو ژئین دووگیان نابیت بهیته بکارئینان ههروهسا کارلیکئ دکهت دگل دهرمانیته

خوین پونکرئ

Antiplatelets

Anticoagulants

➤ مهرهم بهری و پشتی
دهرکهتا دهستنقژئ دهیته
دانان چونکه دهرکهتا
دهستئاقا ستیر ئاسانتر
لیدکته

فلاڤونويد ماددين سروسٽينه هاتينه وهرگرتن
ژ قهليې فيقيين ترش کو دهمارين خويني و
زفروکا خويني بهيز دکهن و ناهيليت خوين ل
دهمارا کومبيت



نهف تابليتو کو
پيکدهيت ژ Flavonoids



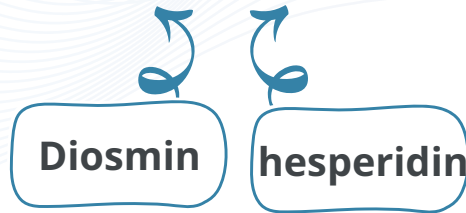

بکارئينان :



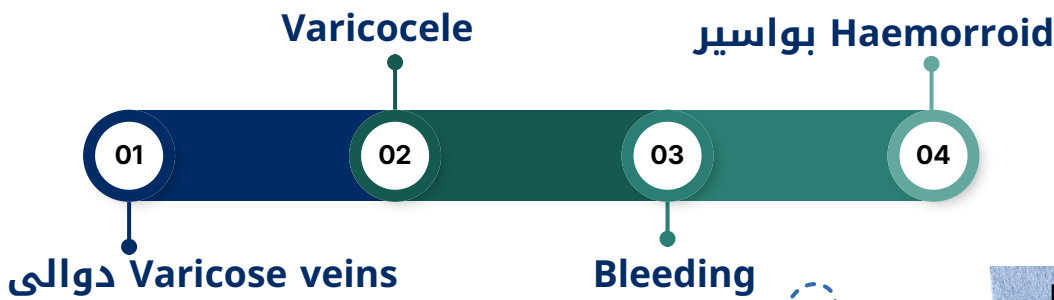

بو کيمکرنا خوينه ربوونا
مالچيکي ههروهسا
خوينه ربوونا پديا و چاقي



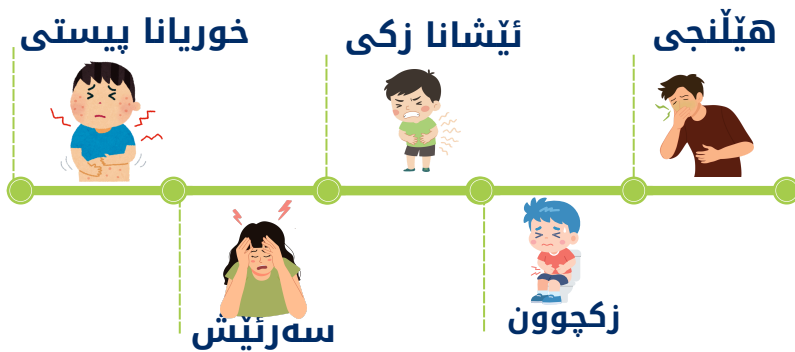

ههروهسا بو وهرمينا دهستان پشتی
سينگي ژنکي دهيتو برين
کاریگهريين نهرييني:-

- لدويف رينمايین کومپانيي ژنيں دووگيان و شيردهر نابيت وهرگرن
- نهو کهسيں ميلاکا وان ژ کارکهفتي نابيت وهرگرن
- دوزا وي بو ههر حالهتهکی لدويف رينمايین نوژداري شارها دي هيتو دانان

2 Anal fissure (الشق الشرجي، فطر)



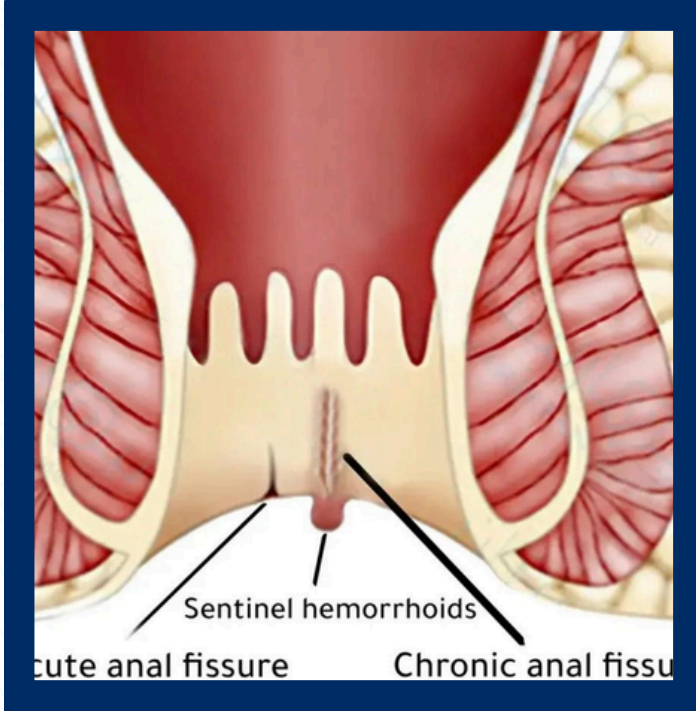

شەق شەقبوونا راستەری جەئ
دەرکەتە دەستتاشا مەزن کو ژ
ئەگەرئ قەبزبوونی یان ژئ
ئەگەرئ بوماوی پەیدابیت
باھرا پتری جاران ئەو بخو
چێدبیتە قە بەلئ نەخوش دقیت
چارەسەریا قەبزبوونی بکەت و
هەروەسا دشت جیلت ئارامکەر
وەکی Lidocaine بکارینن بو
نەهێلانا ئیشان و خوریانی



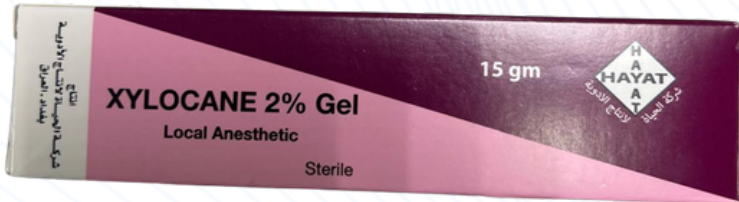

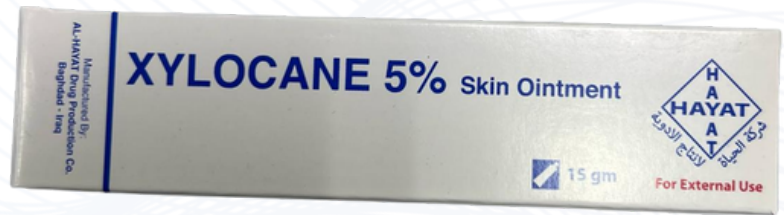

- ← ئەگەر ٦ هەفتیا پتر قەکێشا و ساخ نەبو لقیڕئ دبیتە Chronic کو دەرمان دەینە
نخیسین ژ لایئ نوژداری تایبەتمەند
- ← پشتی دەرمانی Laxatives پێکھاتا (ترکیب)
Angicid (glyceryl trinitrate) + lidocaine
- ← دنوکەدا یئ ئامادە بەردەست هەیه



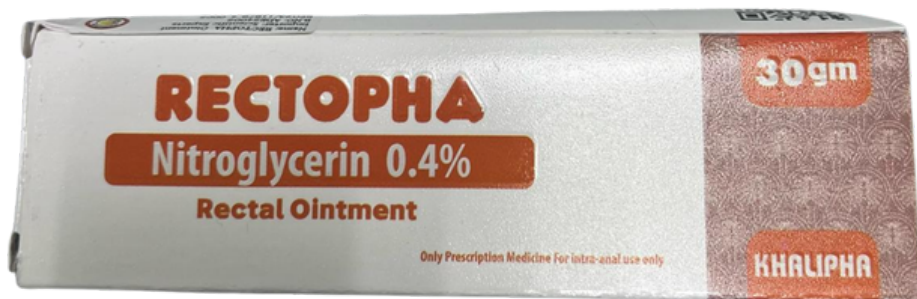

- ← ئەگەر بوماوی ٨ هەفتیا هاتە بکارئینان و مفا ژئ نەهاتە دیتن نوژدار پەنایی دبەنە
بەر نشتەرگەریئ
- ← هاتیە زانین کو دانانا Botox ئیکە ژ چارەسەریئ ئەقئ نەخوشیئ کو ب شیوەکی
ئیکسەر بو جەئ شەق دئ هیتە دانان کو کاریگەریا وئ بوماوی ٣ هەیشا دمیئیت
ئەقەژئ دەمەکی باشە کو ئەف برینە و شەق شەقبوونە چێبیت .



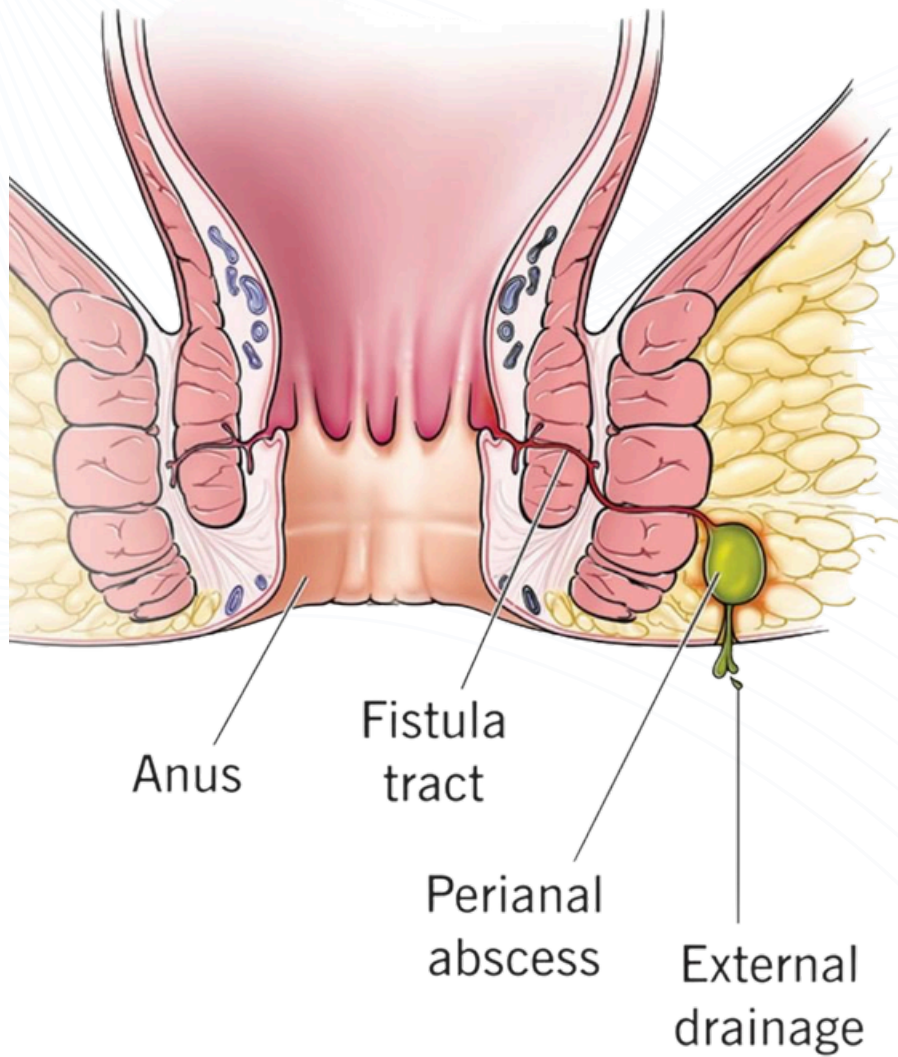

Fistula الناسور الشرجی

3

➡ کو ب زمانی کوردی ژي ههر په یفا ناسور دهیته بکارئینان یاثری دیژنی تونیل (Tunnel)

وهکی د شیوهی دا یا دیار وهکی تونیلهکا بچیکه رژینهکا ههودای ل کومئ دگههینته پیستی سهرقه دهوروبهري کومئ

➡ ئەف حالته ل زهلامان پتر پهیدا دبیت ژ ئافرهتان ، ههروهسا دهیته زانین کو ئەو ئافرهتین میئ لهشی وان پتر بیت پتر ئەگرئ تووشبونئ یئ هه لدهف

➡ هندهک جار نوژدار دهرمانیت Antibiotic وهکی

Flagyl tab +Amikacin injection

دنقیسن بو نههیلانا ئەشی ههودانئ بهلئ چارهسهریا دوماهیئ ههر نشتهرگریه